

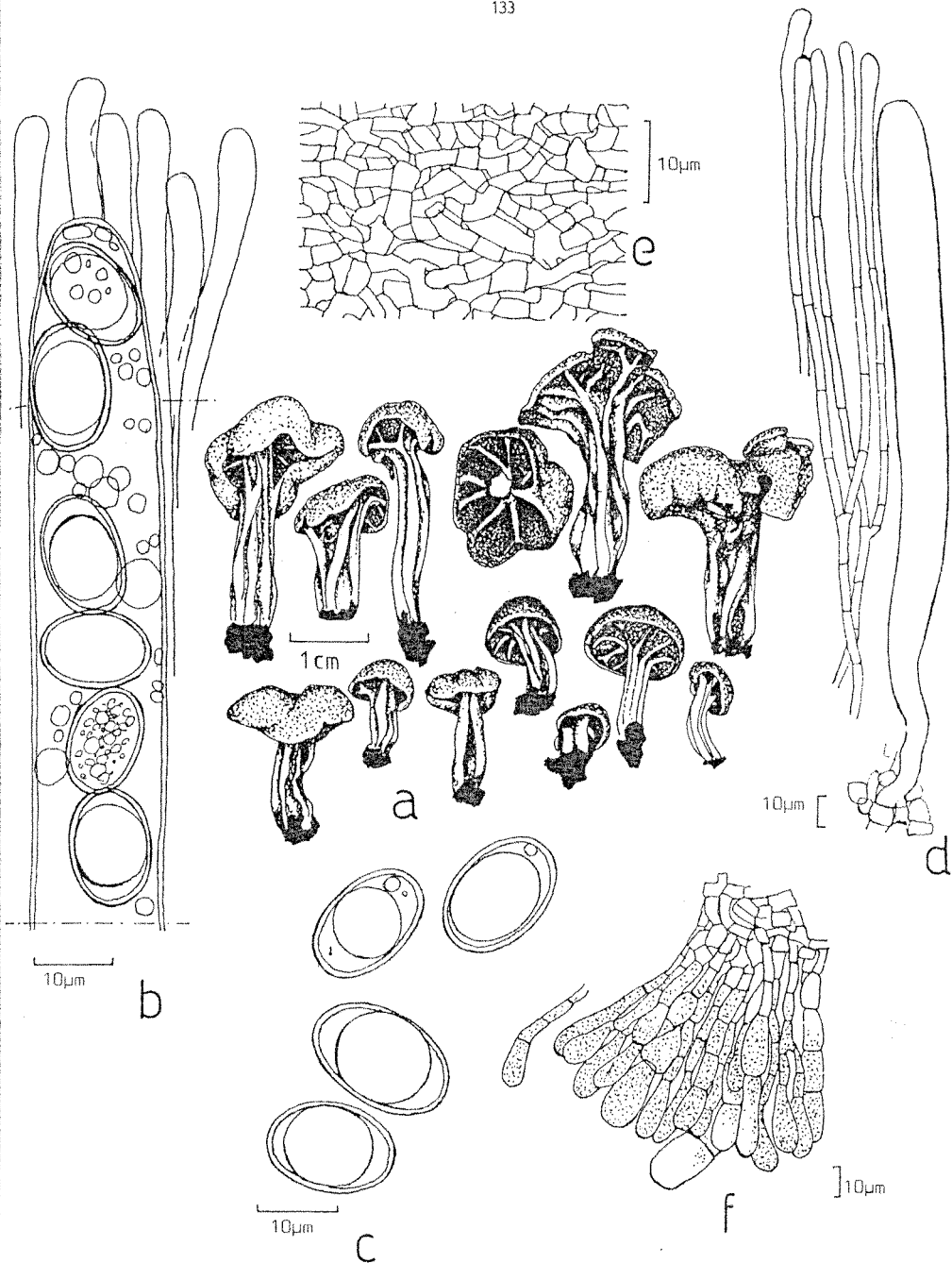


Fig. 54 * *H. phlebophora* a. Habitus b. Ascusspitze mit Ascosporen und Paraphysenspitzen c. Ascosporen d. pleurothecischer Ascus, Paraphysen mit Verzweigungen e. Textura intricata des Mittl. Exc. f. Textura angularis des Auß. Exc. (Koll. 18.7.81/28).